

PDF1 Alcuni casi.

Caso 1. Seconda classe.



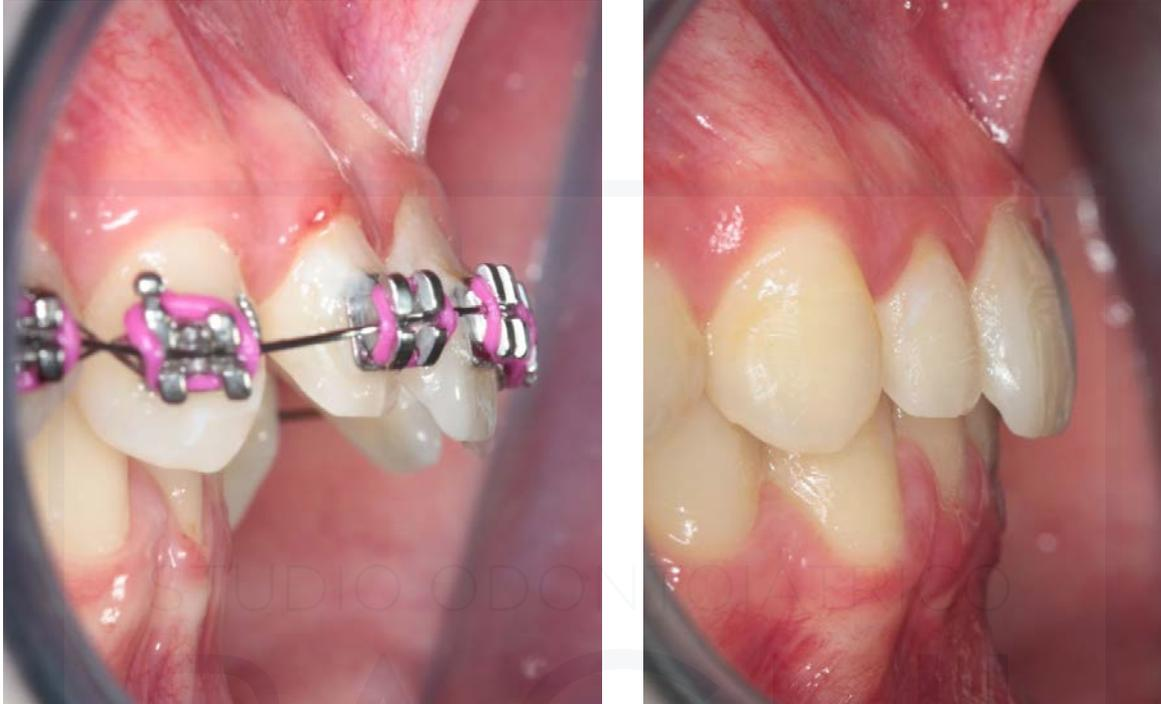

Prima e Dopo.

Caso 2. Terza classe.



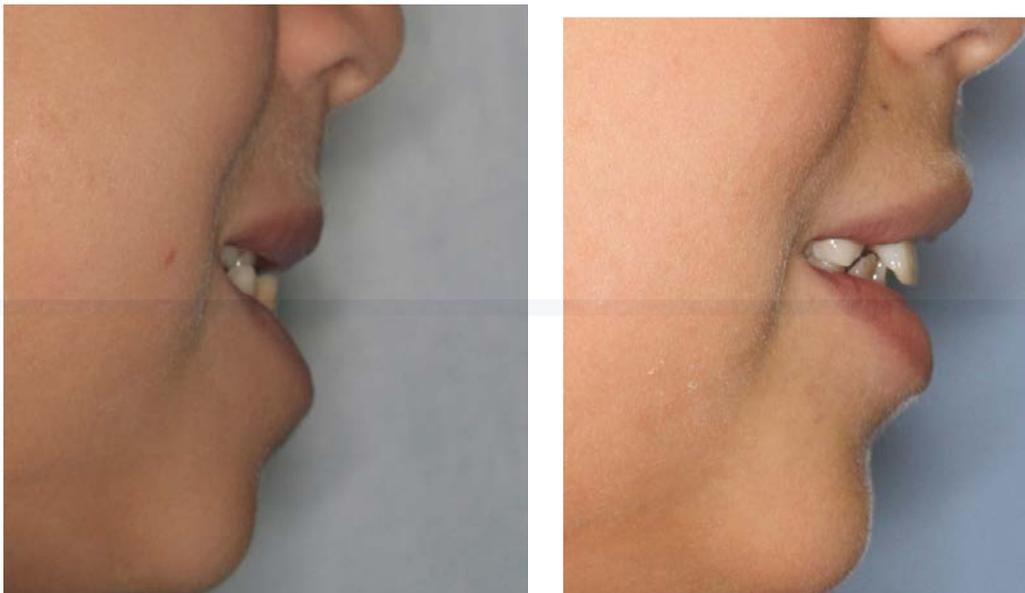

Prima e Dopo



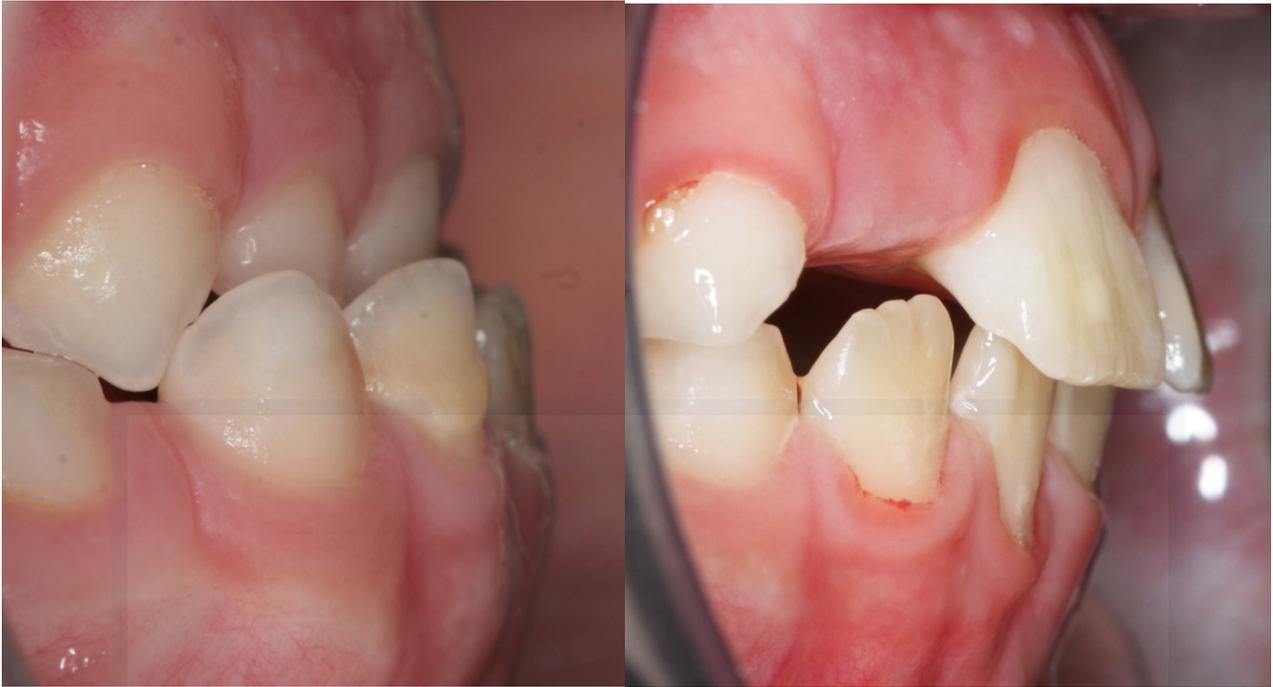

Prima e Dopo



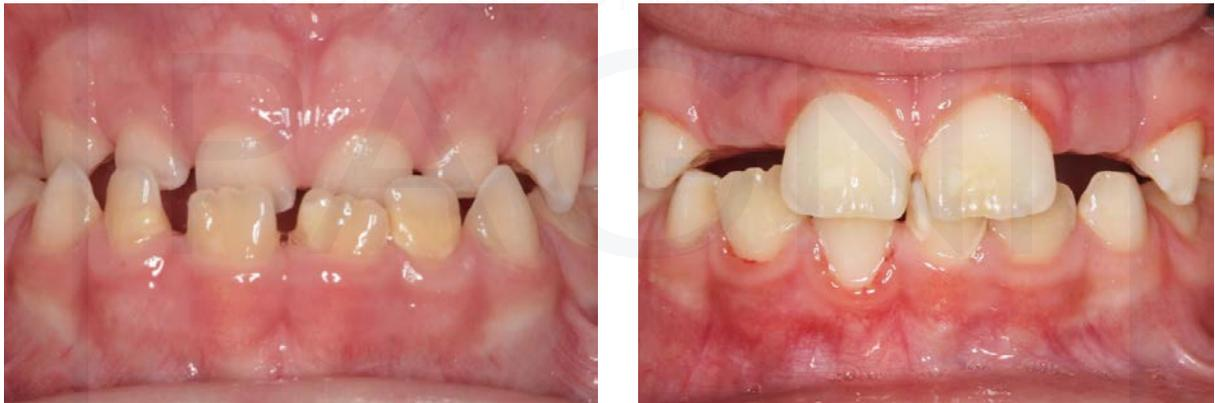

Prima e Dopo.

Caso 3. Morso crociato.



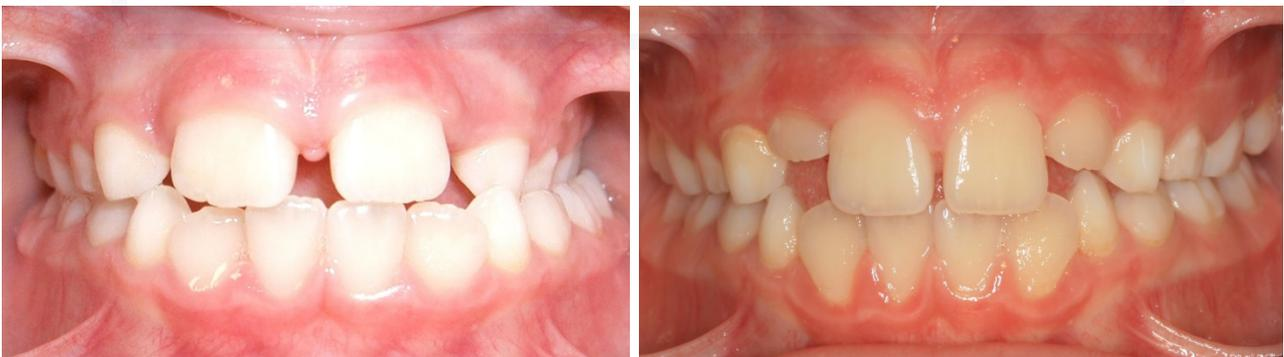

Prima e Dopo

Caso 4. Diastema.



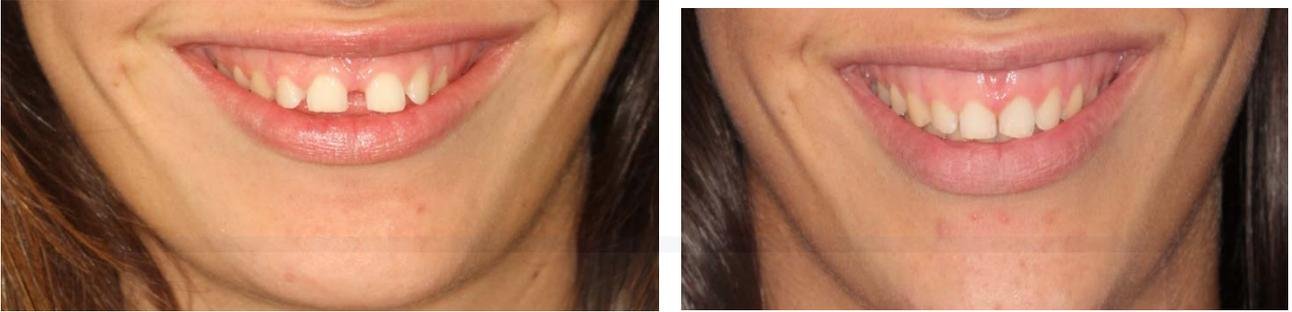

Prima e Dopo.

Caso 5. Affollamento risolto senza estrazione.



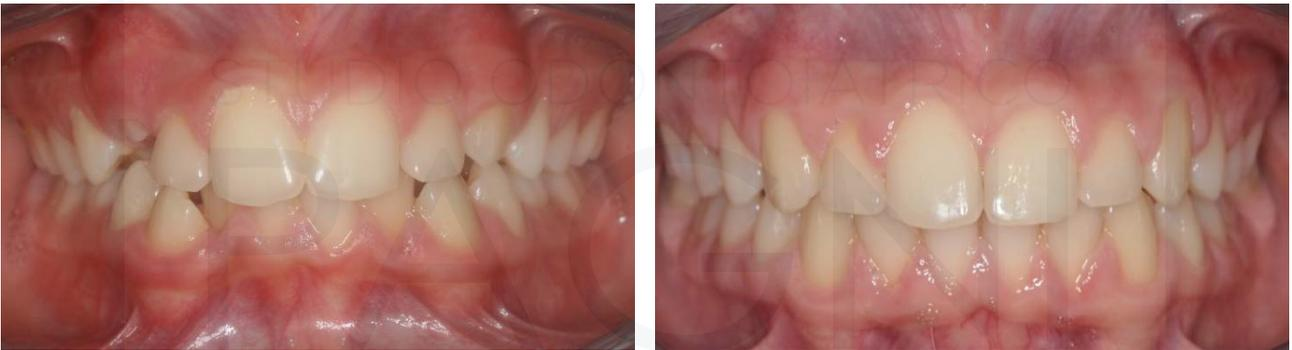

Prima e Dopo.

Caso 6. Affollamento con estrazione incisivo inferiore.



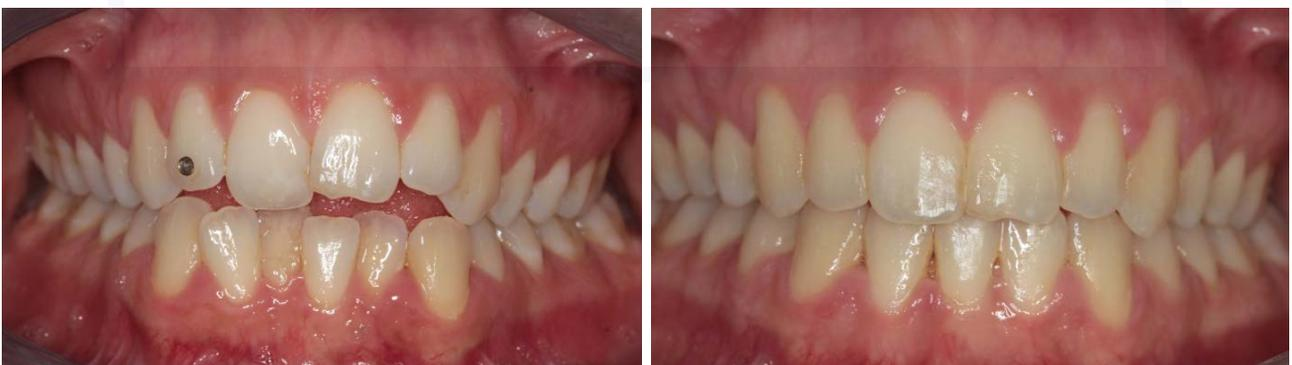

Prima e Dopo.

Caso 7. Affollamento risolto con estrazione dei 4 premolari.



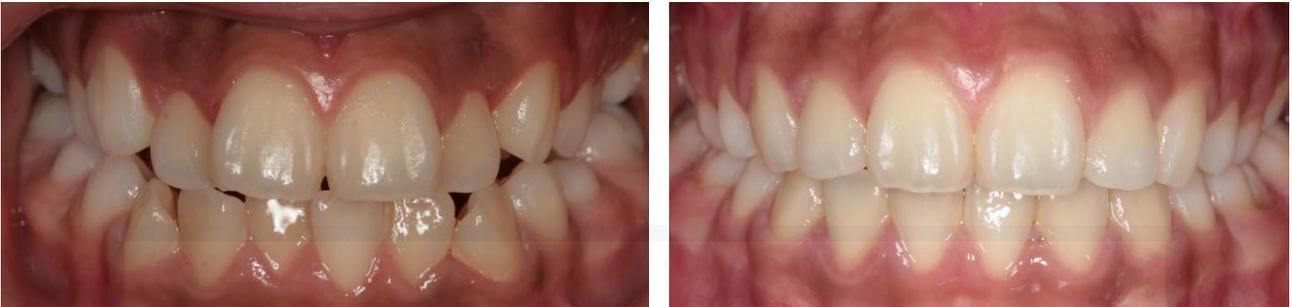

Prima e Dopo.

Caso 8. Affollamento risolto con stripping.



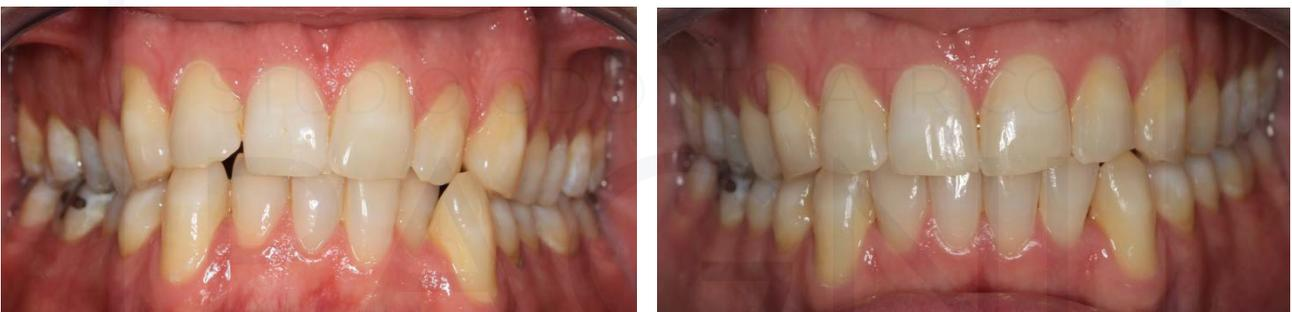

Prima e Dopo.

**Caso 9.
(Morso aperto con Invisalign *in adulto*).**





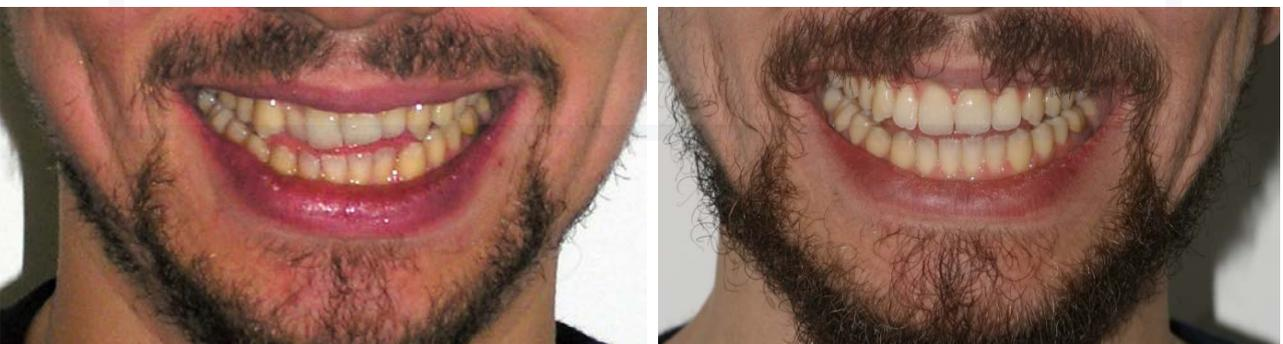

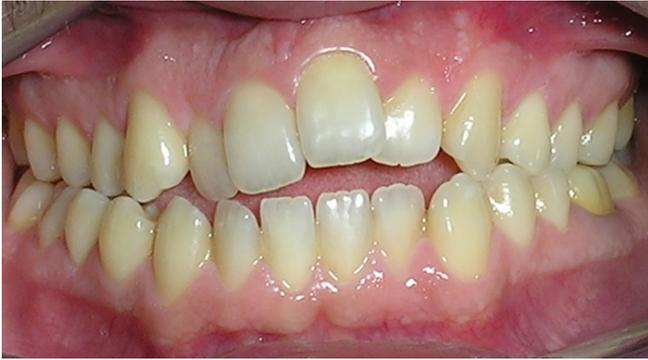

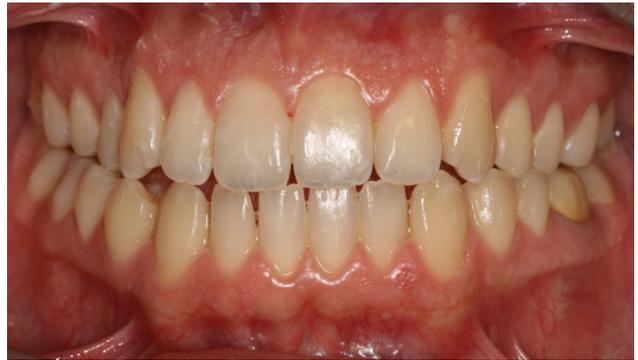

Prima. Dopo.

Caso 10 con Invisalign.



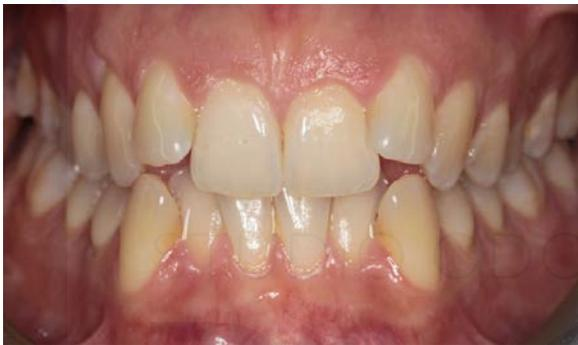

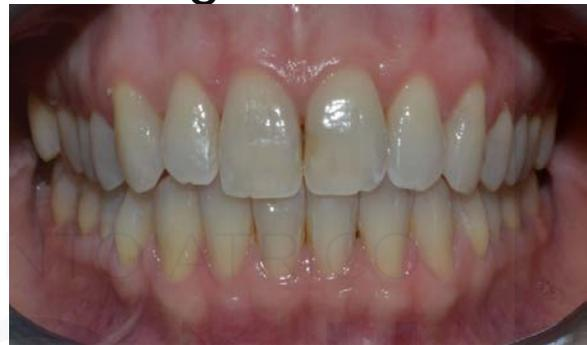

Caso 11 con Invisalign



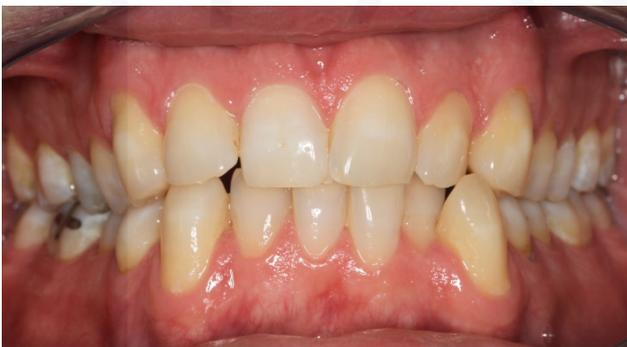

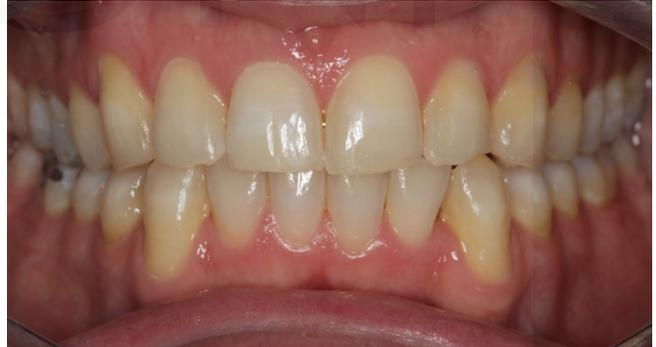

Caso 12 con Invisalign.



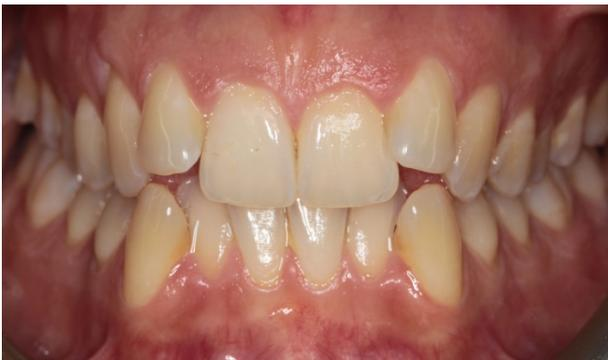

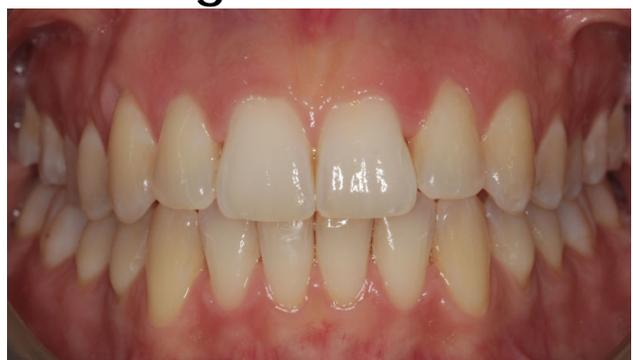

STUDIO ODONTOIATRICO
PAGNI